



Breakout - MRT-Bilder

T1- & T2-Gewichtung

Gruppe 1

Welche Körperregion ist abgebildet?

Welche Gewebe-Typen (Fett, Knochen, etc.) sind hell, welche sind dunkel? (Verglichen mit Gruppe 2)



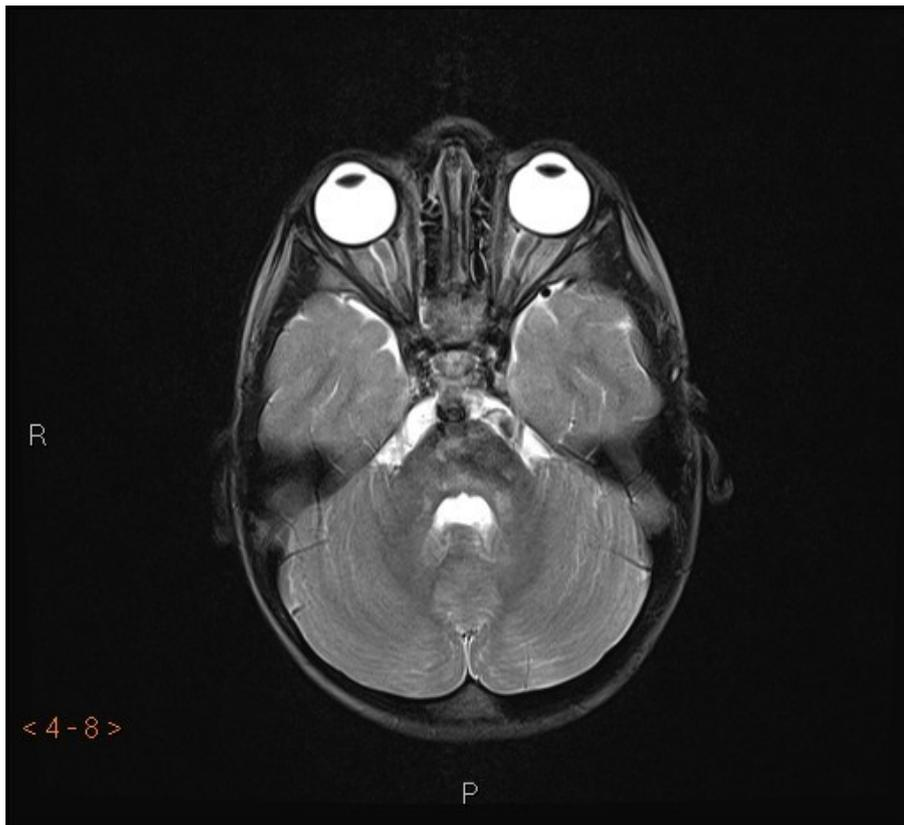

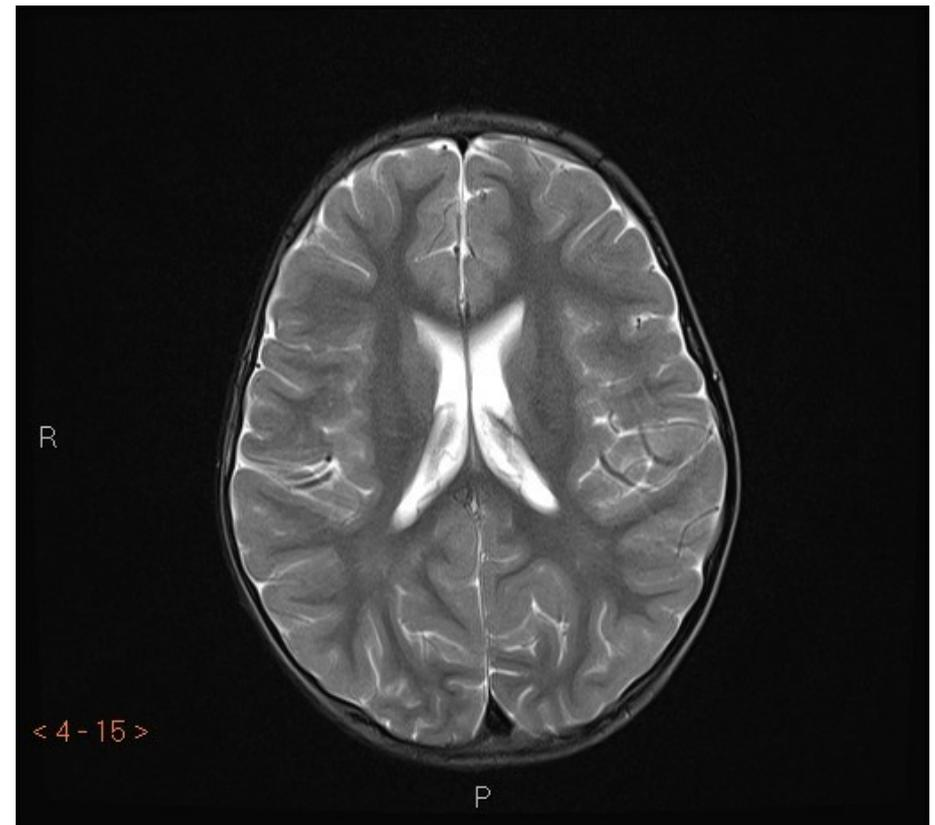

Gruppe 2

Welche Körperregion ist abgebildet?

Welche Gewebe-Typen (Fett, Knochen, etc.) sind hell, welche sind dunkel? (Verglichen mit Gruppe 1)



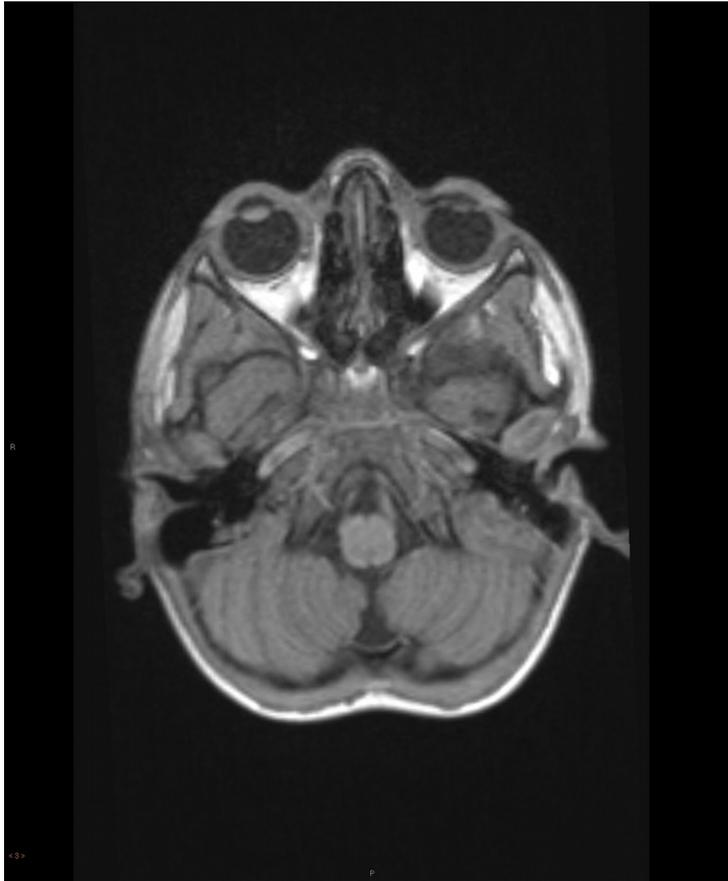

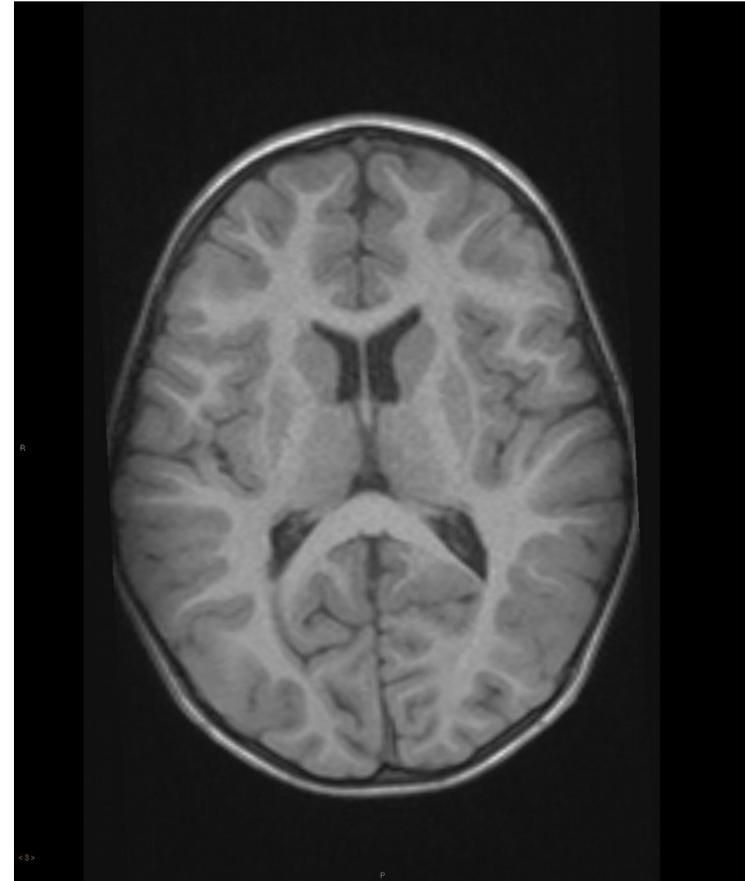

Gruppe 3

Welche Körperregion ist abgebildet?

Welche Gewebe-Typen (Fett, Knochen, etc.) sind hell, welche sind dunkel? (Verglichen mit Gruppe 4)



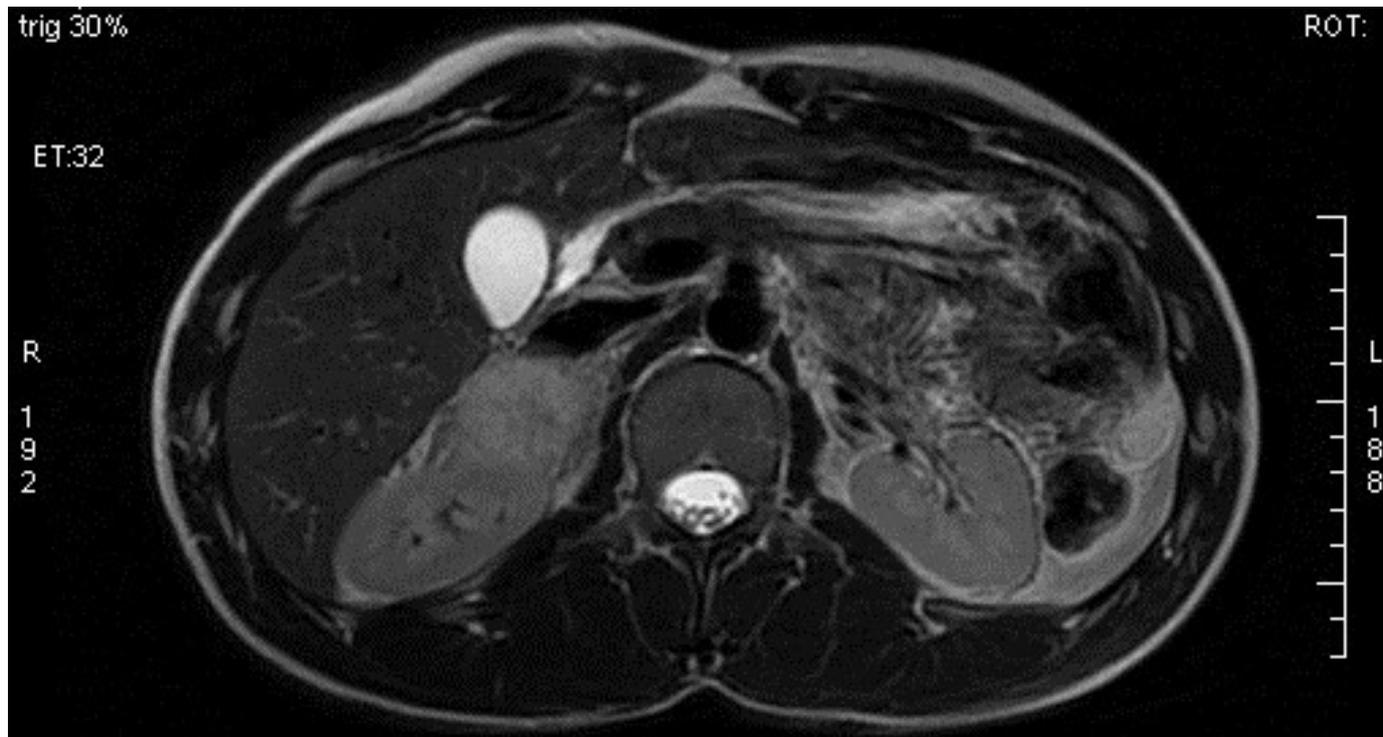

Gruppe 4

Welche Körperregion ist abgebildet?

Welche Gewebe-Typen (Fett, Knochen, etc.) sind hell, welche sind dunkel? (Verglichen mit Gruppe 3)

Zusatzfrage (wenn noch Zeit ist): Welche Bildstörung(en) fallen euch auf? Was könnte Diese verursacht haben?

